

●演習ワークシート

実習日： 月 日

研修生番号：

研修生氏名：

事例 1

症例：81 歳，女性

糖尿病あり 今朝より労作時胸痛
冷汗＋
当日午前受診時の安静時心電図
は前回と比べて変化なし



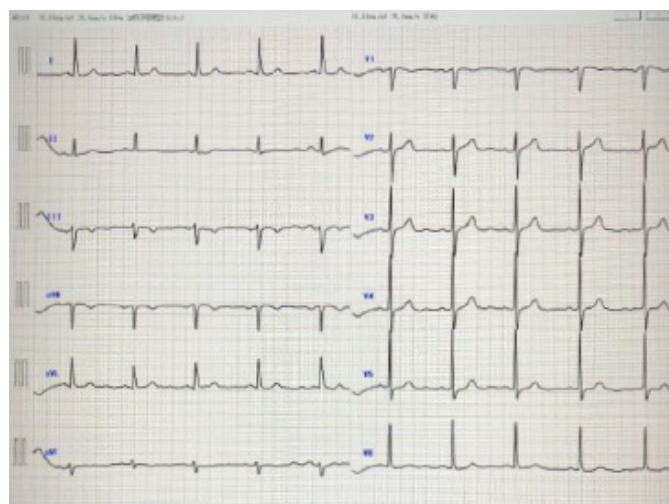

演習課題 1

この事例では受診時に何分以内に心電図をとるべきでしょうか。

演習課題 2

急性心筋梗塞の三大症状を挙げてください。

●演習ワークシート

事例 2

（同僚・妻より）昼までは普通に仕事をしていた。昼食をとるため一旦帰宅。昼食後に 2 回嘔吐した。胸部不快，悪寒も認めたため，仕事へ戻らず自宅にて安静。20 時頃に妻が帰宅。受け答えに変な印象があり，救急外来へ連れてきた。

既往歴：特になし

喫煙：20 本/日×36 年 飲酒：泡盛 2 合/日

血圧	脈拍数	呼吸数	SpO ₂	体温
180/76mmHg	60 回/分	20 回/分	98%（室内空気）	37.1℃

身体所見：自発開眼あり質問には答えるが，失見当識あり（時間× 場所× 人○ 状況×）
瞳孔径左右差なし 4=4 mm，対光反射+ / +，項部硬直なし，筋力その他に異常なし

検査所見：血糖 213，心電図・胸部 X 線ポータブル異常なし

演習課題 3

この事例の意識状態はどのように表現したらよいでしょうか。

演習課題 4

この事例のバイタルサインで脳病変を示唆する所見はなんですか。