

● 演習ワークシート

事例 1

症例：70 歳代，男性

既往歴：脊椎損傷 認知症

ADL：事故による影響で寝たきり状態
 家族が体位変換を行い自宅で生活。
 介護の手が少なくなり，踵部に褥瘡形成



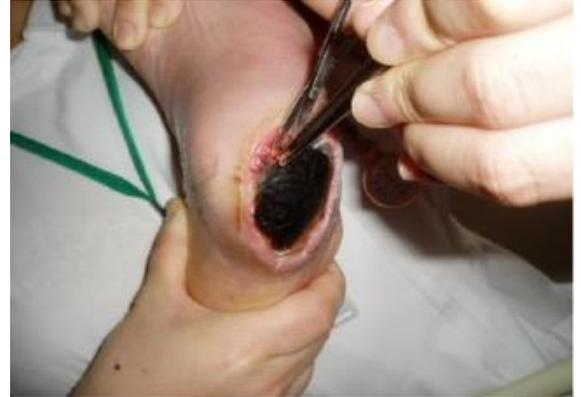

入院時現症

バイタルサイン

体温	血圧	脈拍数	呼吸数
36.2 °C	110/74mmHg	64 回/分	15 回/分

血液データ

WBC	RBC	Hb	CRP	BS	HbA1c
7200	435	13.6	0.24	94	6.1

TP	Alb	GOT	GPT	BUN	Cr
6.4	3.6	48	34	20.4	1.10

局所（踵部）：入院中に踵の色調は黒色へ変化
 大きさ 4 cm× 3 cm
 創および周囲の熱感や腫脹なし

OSCE 使命 1

手順書に沿った評価を行い，特定行為として血流のない壊死組織の除去を安全に行ってください。